



HRVATSKA KOMORA ZDRAVSTVENIH RADNIKA

P.P. 191, 10 000 Zagreb • Fax: +385 1 7980 350 • E-mail: hkan@hkzr.hr • URL: www.hkzr.hr • OIB: 061958-0134

Hrvatska komora zdravstvenih radnika

Datum: 26.11.2025.

Orq. jed.
09

Klasa: UP/I-131-04/25-07/25

Ur. br: 351/09-25-1

PRIJAVA PLANA TRAJNOG USAVRŠAVANJA ZA ZDRAVSTVENE RADNIKE HKZR 2026

NAZIV USTANOVE:	KB MERKUR				
ADRESA:	ZAJČEVA 19, ZAGREB				
NAZIV STRUKOVNOG RAZREDA:	STRUKOVNI RAZRED MEDICINSKO-LABORATORIJSKE DJELATNOSTI				
TELEFON:	+38512253142	FAX:		E-MAIL:	suzana.hancic@kb-merkur.hr

DATUM	NAZIV TEME (VRSTA)	OPIS I CILJ	PREDAVAČ (VODITELJ)	MJESTO DRŽAVANJA
ožujak 2026.	Prognostički faktori ALL kod djece	Leukemija je maligna bolest koja zahvaća koštanu srž i limfne čvorove, a danas je poznata kao najzastupljenija zloćudna bolest koja je prisutna kod djece. Cilj ovog rada je prikazati faktore rizika koji mogu utjecati na pojavu leukemije.	Paula Cvetnić, bacc. med. lab. diagn.	predavaonica br. 4, KB Merkur
svibanj 2026.	Amiloidoza jetre povezana s IgG4 autoimunim pankreatitisom kao morfološka imitacija karcinoma gušterače s metastazama na jetri	Cilj je prikazati slučaj pacijentice kod koje je inicijalno bila postavljena sumnja na metastatski karcinom gušterače u koje je nakon histokemijskih i imunohistokemijskih bojenja postavljena dijagnoza amiloidoze jetre u sklopu autoimunog pankreatitisa tipa I.	Lucija Kralj, dr. med.	predavaonica br. 4, KB Merkur



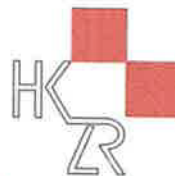

HRVATSKA KOMORA ZDRAVSTVENIH RADNIKA

P.P. 191, 10 000 Zagreb • Fax: +385 1 7960 350 • E-mail: hkzn@hkzn.hr • URL: www.hkzn.hr • OIB: 06195840134

DATUM	NAZIV TEME (VRSTA)	OPIS I CILJ	PREDAVAČ (VODITELJ)	MJESTO DRŽAVANJA
rujan 2026.	Histokemijsko dokazivanje amiloida	Amiloidi su abnormalno presavijeni proteini koji se nakupljaju u tkivima i organima formirajući netopive agregate. Ove nakupine mogu ometati normalnu funkciju stanica i organa, što dovodi do različitih bolesti koje se zajednički nazivaju amiloidoze. Nakon bojenja hematoksilin-eozinom, u uzorku tkiva će se prikazati amorfnе mase koje se, ako su amiloid, mogu dokazati bojenjem Congo redom. Cilj ovog rada je prikazati kemijske procese, protokol i upotrebu Congo red histokemijske metode na tkivnim prerezima želuca, jetre i koštane srži.	Maja Vučetić, bacc. med. lab. diagn.	predavaonica br. 4, KB Merkur
stuceni 2026.	Difuzni B velikostanični limfom i bolest povezana s IgG4 u testisu	Bolest povezana s IgG4 sistemna je fibroinflatorna bolest koja izuzetno rijetko zahvaća testise, a radiološki ju je teško razlučiti od limfoma testisa. Važno je uzeti veći broj uzoraka tumorskih masa testisa i u slučaju prisutnog većeg broja plazma stanica učiniti imunohistokemijsku analizu na IgG i IgG4.	Marta Popović Dolić, dr. med.	predavaonica br. 4, KB Merkur

ODGOVORNA OSOBA
Suzana Hančić, univ.mag.med.lab.diag.

Ime i prezime i potpis

UZ-B2: 01-8932



RAVNATELJ ZDRAVSTVENE USTANOVE
prof.dr.sc. Mario Starešinić, dr.med.

Ime i prezime i potpis